



Paciente: DENISE GONCALVES DA SILVA LOBO

Idade: 44 **Sexo:** F

Solicitante: Dr(a) Lucas Alberton Feler **Data de Realização:** 16/10/2024 09:00

Análise USP

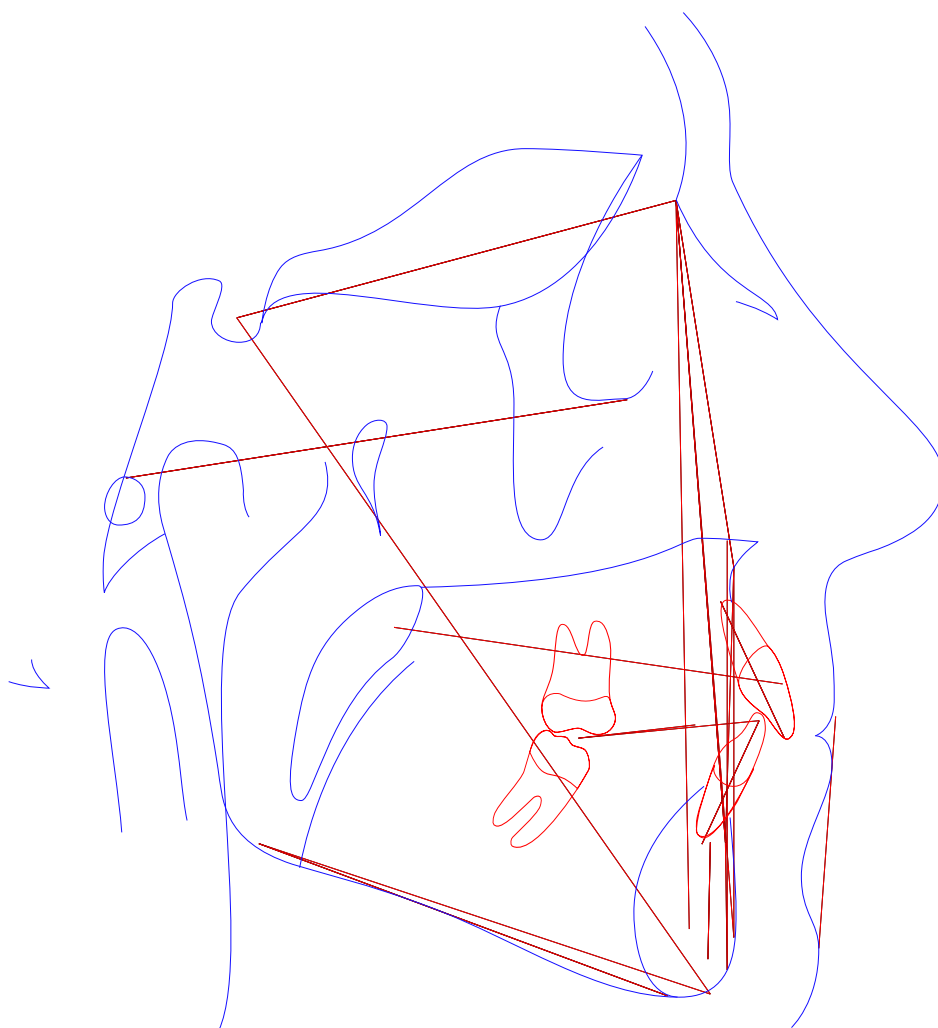



Paciente: DENISE GONCALVES DA SILVA LOBO
Idade: 44 **Sexo:** F
Solicitante: Dr(a) Lucas Alberton Feler **Data de Realização:** 16/10/2024 09:00

Análise USP

	Fator	Valor Obtido	Padrão	Desvio	Classe	Representação Gráfica
1	N-Pog.Po.Orb (N-Pog.Po.Orb)	85,604°	88 ± 1	-2,396	---	
2	NAP ((f)NA.APog)	8,958°	0 ± 2	8,958	Perfil convexo	
3	S-N.A (S-N.A)	83,983°	82 ± 2	1,983	Bom posicionamento	
4	S-N.B (S-N.B)	79,423°	80 ± 2	-0,577	Bom posicionamento	
5	A-N.B ((A-N).(N-B))	4,559°	2 ± 2	2,559	Cl II esquelética	
6	S-N.D (S-N.D)	76,066°	76 ± 0	0,066	---	
7	N-S.Gn (N-S.Gn)	69,987°	67 ± 0	2,987	---	
8	SN.Ocl (S-N.Ppd-lij)	9,454°	14 ± 0	-4,546	---	
9	S-N.Go-Me (S-N.Go-Me)	35,412°	32 ± 0	3,412	---	
10	Go-Gn.Ocl (Go-Gn.Ocl)	24,904°	18 ± 0	6,904	---	
11	1/.1 ((Ais-lis).(Aii-lii))	130,106°	131 ± 0	-0,894	---	
12	1/.NS (1/.NS)	100,055°	103 ± 0	-2,945	---	
13	/1-Orbita (/1-Orbita)	0,11mm	5 ± 0	-4,89	---	
14	1/.NA (1/.NA)	16,073°	22 ± 5	-5,927	Incisivo superior lingualizado	
15	1/-NA (1/-NA)	3,281mm	4 ± 0	-0,719	bom posicionamento	
16	/1.NB ((lii-Aii).(N-B))	29,262°	25 ± 4	4,262	Incisivo superior vestibularizado	
17	/1-NB (lii-(N-B))	6,039mm	4 ± 0	2,039	Incisivo superior protuído	
18	/1-NPog (lii-(N-Pog))	5,928mm	0 ± 0	5,928	---	
19	H.N-B (H.N-B)	8,558°	10,5 ± 1,5	-1,942	---	
20	H-Nariz (Pn-LsPog')	12,455mm	10 ± 1	2,455	---	
21	Pog-NB (Pog-(N-B))	0,156mm	---	2,455	---	
22	Eminência Mentoniana (B-E-Go-Me)	6,506mm	7 ± 1	-0,494	---	
23	FMIA ((Po-Or).(Aii-lii))	56,256°	68 ± 0	-11,744	---	
24	FMA ((Go-Me).(Po-Or))	29,318°	25 ± 0	4,318	---	



Paciente: DENISE GONCALVES DA SILVA LOBO
Idade: 44 **Sexo:** F
Solicitante: Dr(a) Lucas Alberton Feler **Data de Realização:** 16/10/2024 09:00

	Fator	Valor Obtido	Padrão	Desvio	Classe	Representação Gráfica
25	IMPA ((Me-Go).(Aii-lII))	94,427°	87 ± 0	7,427	---	
26	TPi (TPi)	-4,407mm	---	7,427	---	
Grupo						
27	/1-Linha I (Iii-P'E)	-4,487mm	0 ± 0	-4,487	---	
28	Go-Me.V-T (Go-Me.V-T)	70,744°	72 ± 0	-1,256	---	
29	F.V-T (F.V-T)	79,938°	81 ± 0	-1,062	---	
30	A-V-T (A-V-T)	2,504mm	3 ± 0	-0,496	---	
31	Iii-V-T (Iii-V-T)	6,504mm	6 ± 0	0,504	---	
32	H.V-T (H.V-T)	2,978°	5 ± 0	-2,022	---	
33	NA.APog (NA.APog)	8,958°	---	-2,022	---	
34	Convexidade do Ponto A (A-N-Pog)	4,071mm	---	-2,022	---	



Paciente: DENISE GONCALVES DA SILVA LOBO
Idade: 44 **Sexo:** F
Solicitante: Dr(a) Lucas Alberton Feler **Data de Realização:** 16/10/2024 09:00

ANÁLISE SINTÉTICA

Análise USP

NAP:	Perfil convexo
S-N.A:	Bom posicionamento
S-N.B:	Bom posicionamento
A-N.B:	Cl II esquelética
1/.NA:	Incisivo superior lingualizado
1/-NA:	bom posicionamento
/1.NB:	Incisivo superior vestibularizado
/1-NB:	Incisivo superior protuído